

Número	Entrada	Salida
--------	---------	--------

ESPECIE: Caprino

MUESTRAS

1 Hígado

PROPIETARIO:

**IMAGENES ANATOMOPATOLÓGICAS**

**Necrosis hepática (compatible con intoxicación).** Hígado caprino con lesiones multifocales, de aspecto irregular y distribuidas por la totalidad del parénquima del órgano. Histológicamente se corresponden con una intensa degeneración y necrosis de hepatocitos, así como grandes áreas de hemorragia. También se observa hiperplasia de conductos biliares en los espacios portas y algunos fenómenos de fibrosis. Las lesiones son características de un proceso de intoxicación.



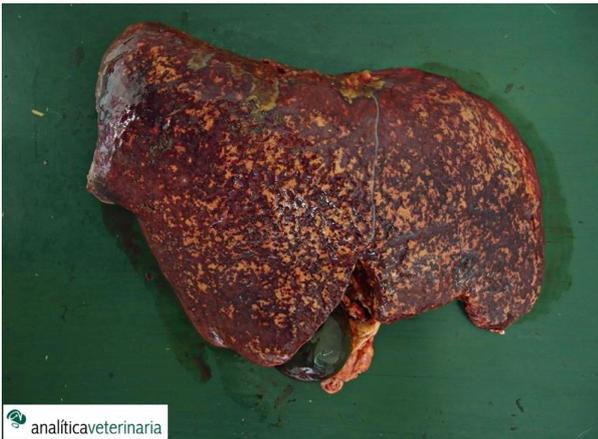

1.



2.



3.